# 当科で行っている腹腔鏡下鼠径ヘルニア修復術 経腹腔的到達法(transabdominal preperitoneal approach; TAPP)



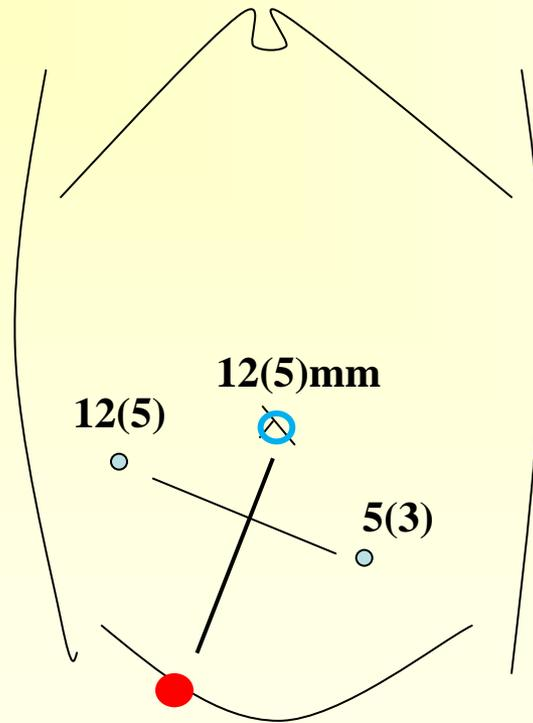

(右側の場合)

# ポートの挿入部位



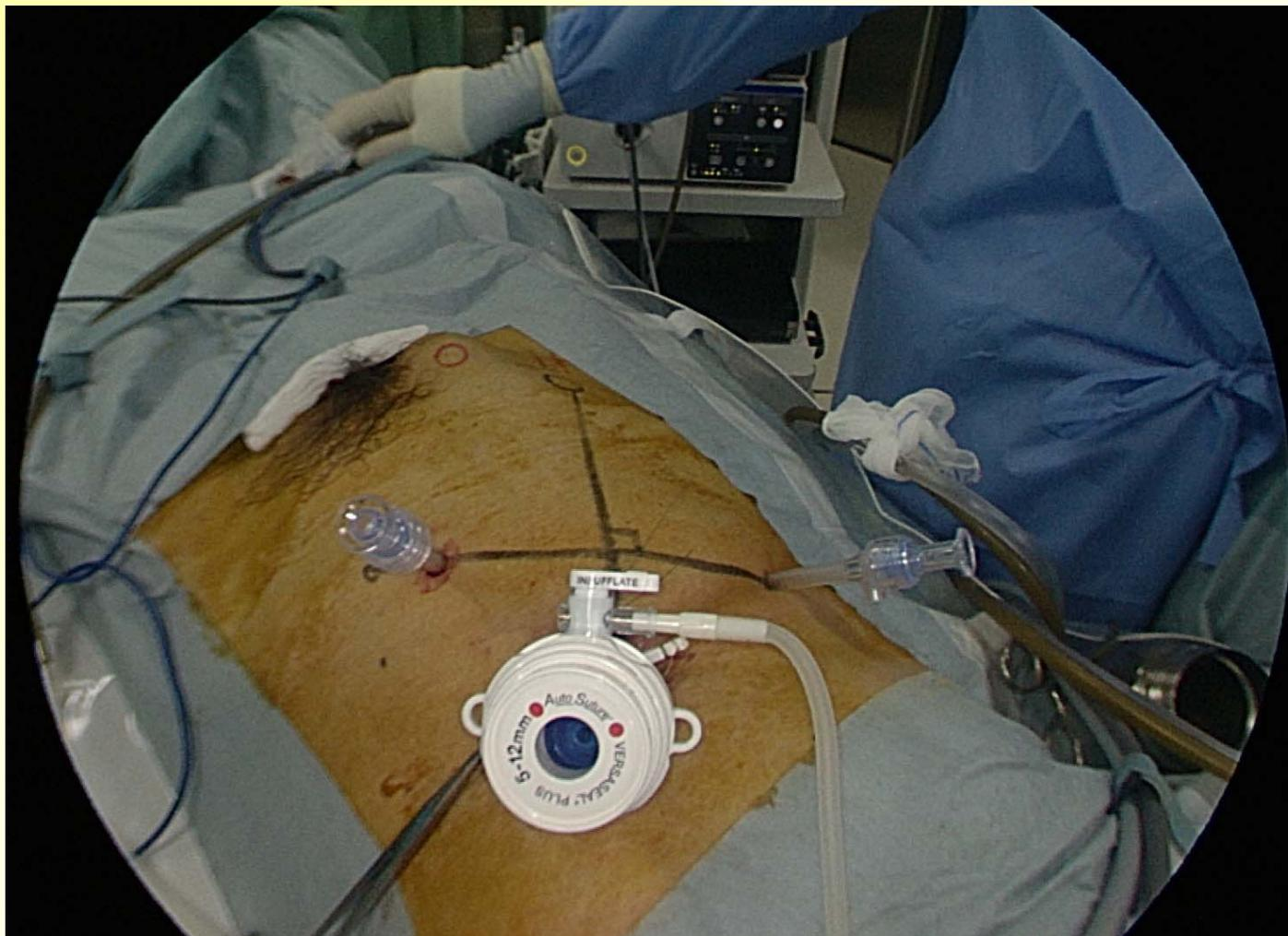

# 腹腔鏡から見える局所解剖とヘルニア診断(その1)

## 右鼠径ヘルニア(II-1型)

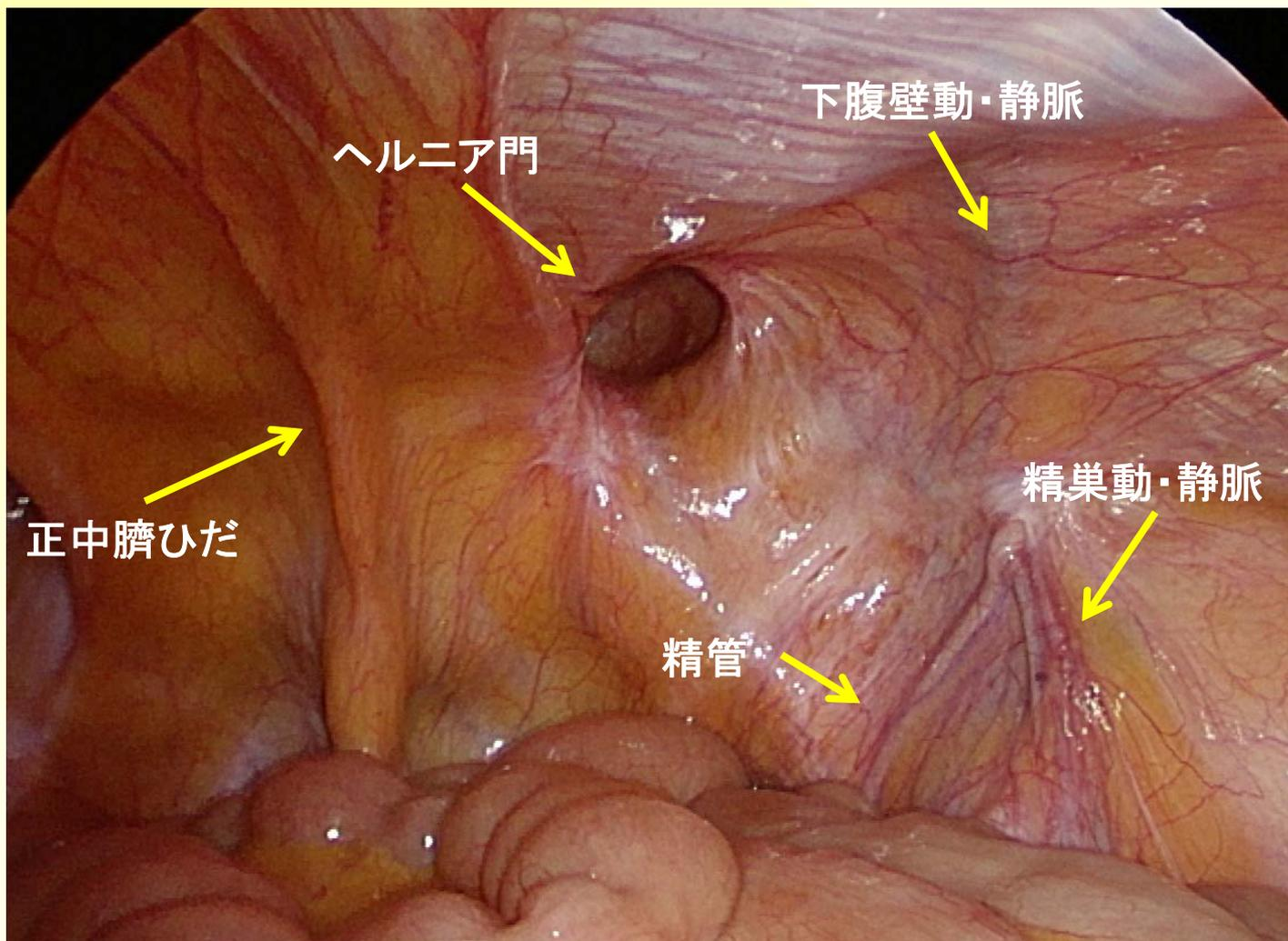

# 腹腔鏡から見える局所解剖とヘルニア診断(その2)

## 右鼠径ヘルニア(IV型)

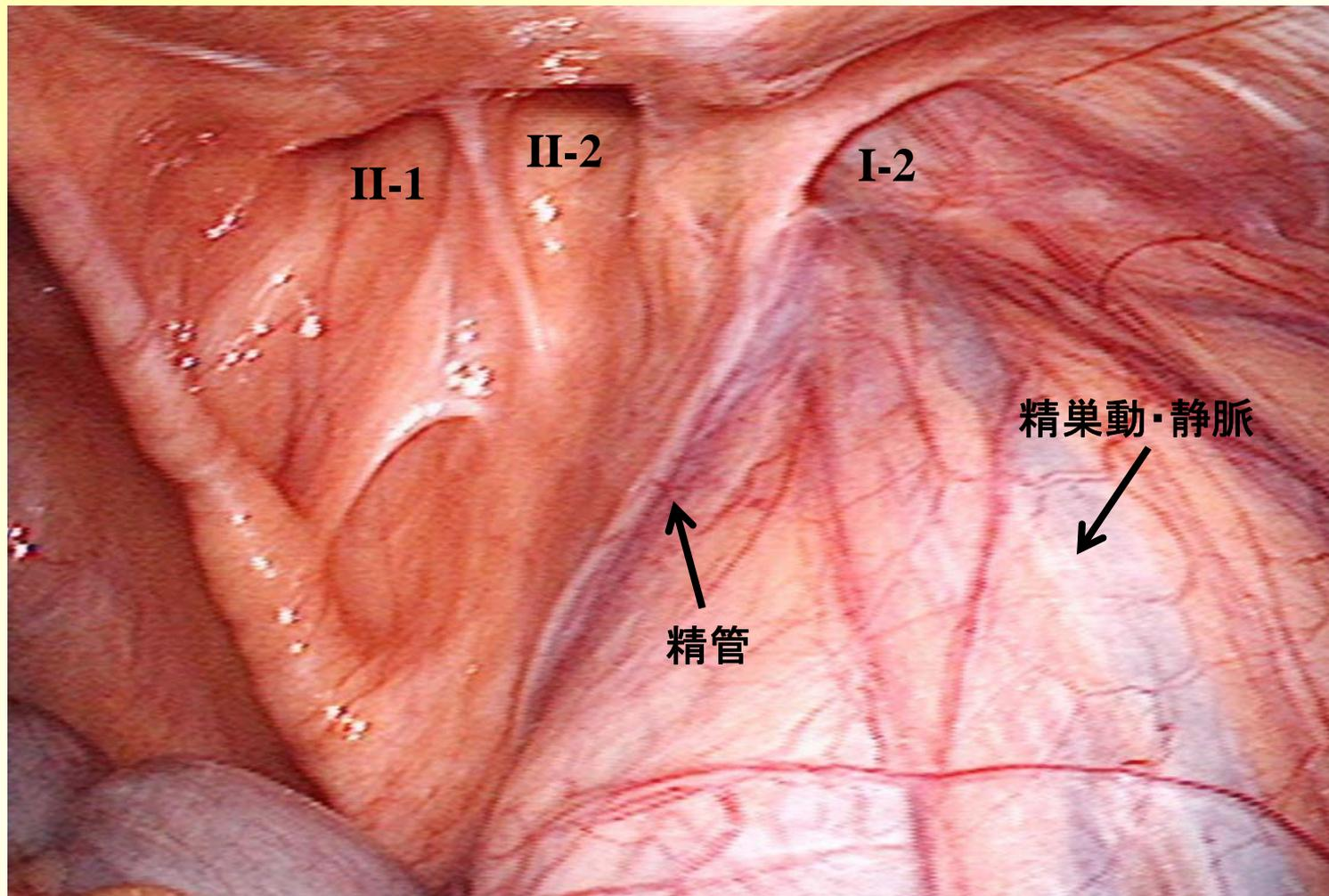

# 腹腔鏡から見える局所解剖とヘルニア診断(その3)

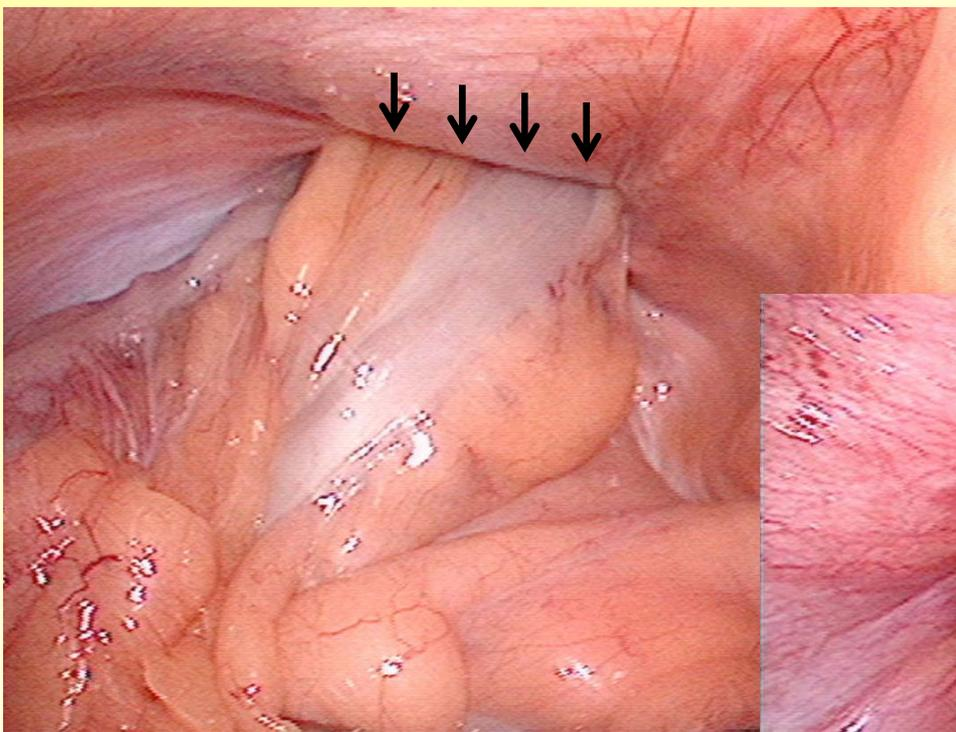

左鼠径ヘルニア(I-3型)

ヘルニアにS状結腸が嵌入



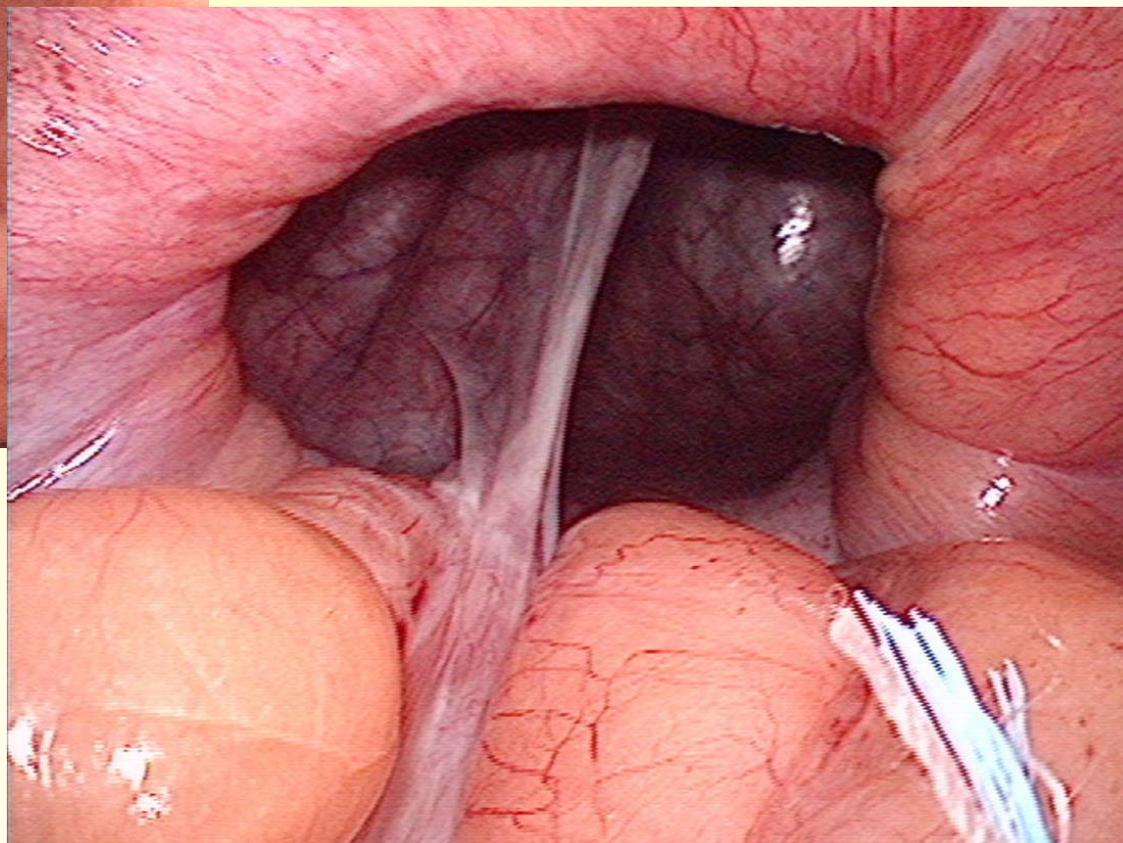

# 右側・腹膜剥離後の局所解剖





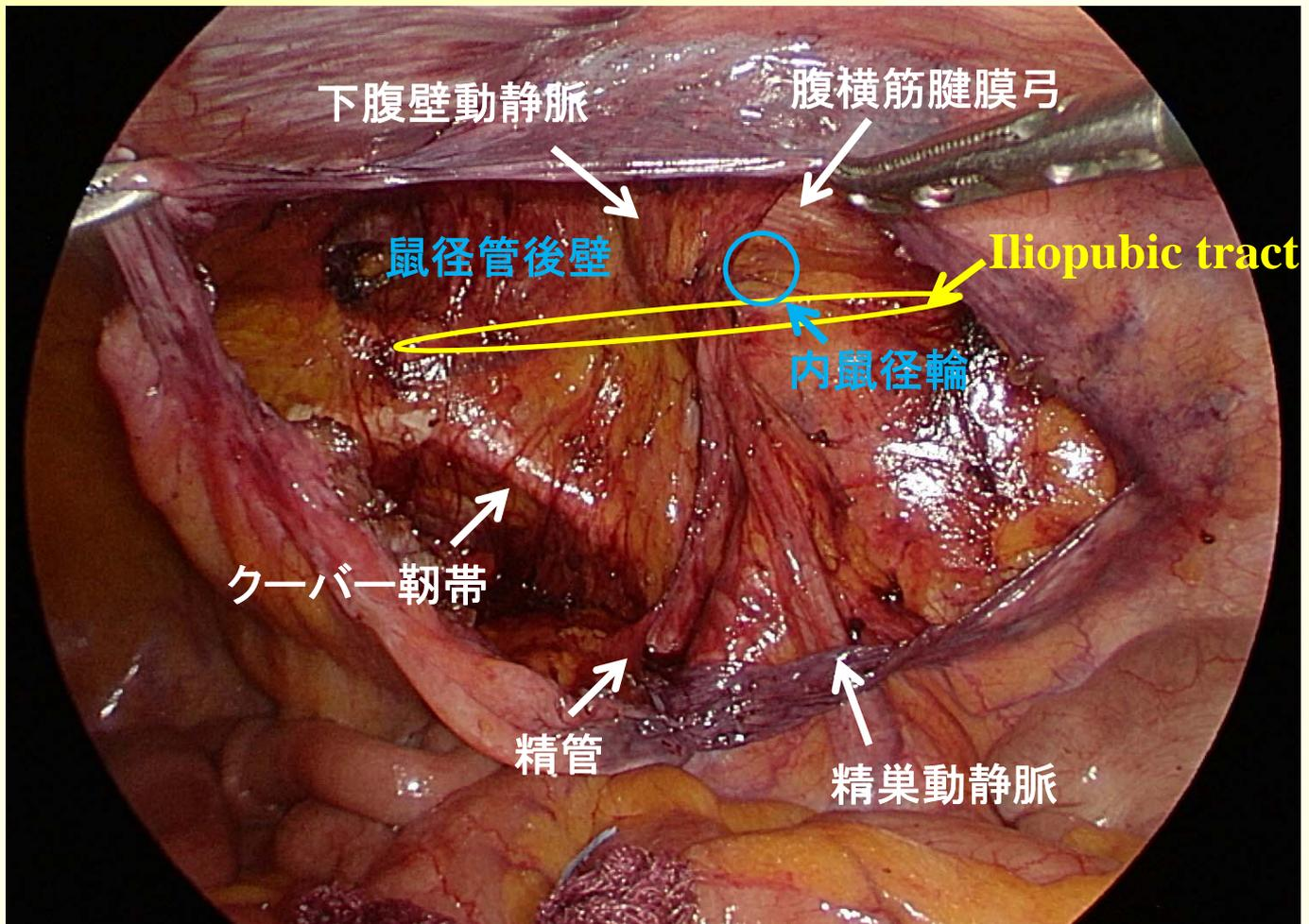

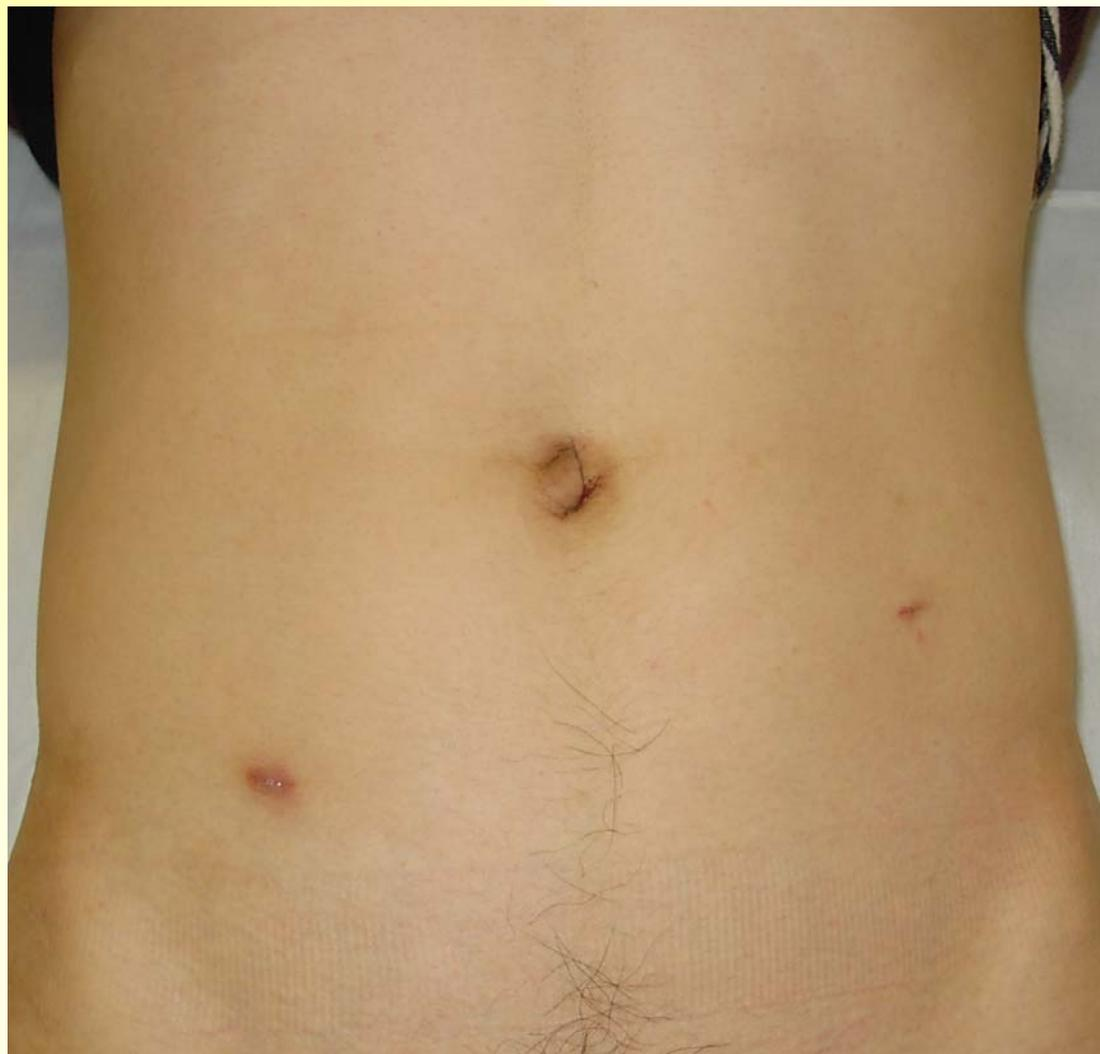

手術創(1ヶ月後)